

Bestek in de maag

E

Een 52-jarige vrouw presenteert zich op de polikliniek Heelkunde in verband met buikklachten. De patiënte is afkomstig uit een GGZ-instelling en is daar opgenomen en onder behandeling voor een borderline-persoonlijkheidsstoornis en cognitieve stoornissen ten gevolge van alcoholabuses.

De voorgeschiedenis vermeldt:

- 1979-1981: operaties naar aanleiding van vijfmaal gastro-intestinale perforaties, na het slikken van lepels en vorken,
- 1982 en later: meerdere huidtransplantaties naar aanleiding van zelfverbrandingen
- 2004: ferriprive anemie op basis van refluxoesofagitis graad I.

De patiënte meldt dat ze in toenemende mate klachten heeft ontwikkeld door de hoeveelheid

bestek die ze de laatste twee maanden tot zich heeft genomen. Klachten bestaan uit: pijn in epigastrio, misselijkheid, braken en constipatie. In deze periode is haar gewicht gedaald van 57 naar 49,5 kilogram.

Aanvullend onderzoek wordt verricht in de vorm van een buikoverzichtsfoto waarop multiële corpora aliena zichtbaar zijn (*foto 1*). De patiënte wordt hierop voorgesteld voor gastroscopische verwijdering van de corpora aliena, maar dit blijkt in verband met de grote hoeveelheid bestek onmogelijk. Besloten wordt een gastrotomie te verrichten, waarbij in totaal 78 lepels en vorken worden verwijderd (*foto's 2 en 3*).

Het postoperatief beloop verloopt ongecompliceerd en de patiënte wordt na vier dagen ontslagen uit het ziekenhuis.

mw I. Sanli,
destijds aios heelkunde in
het Elkerliek ziekenhuis te
Helmond

beeld: auteur



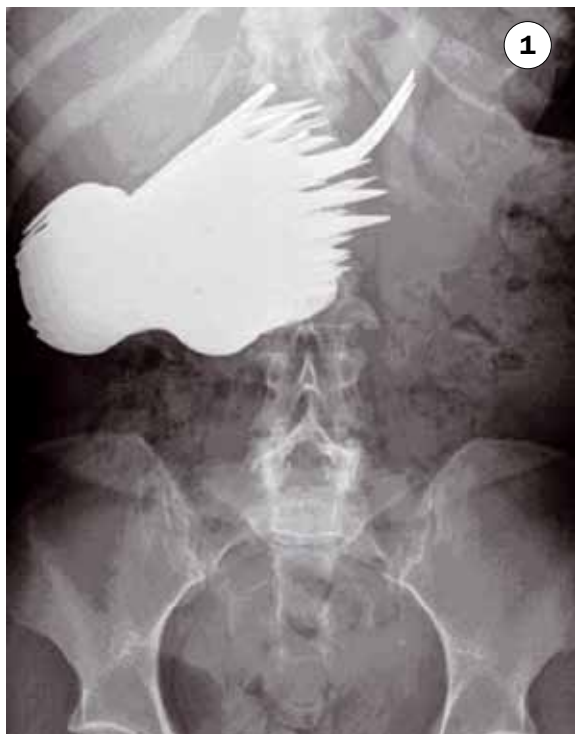

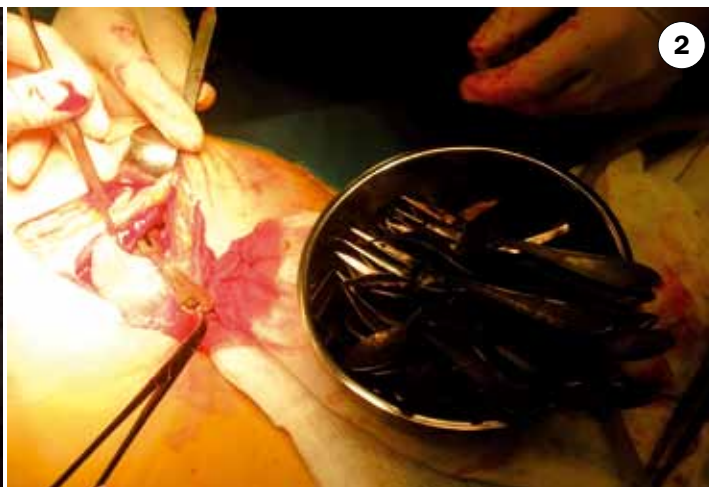

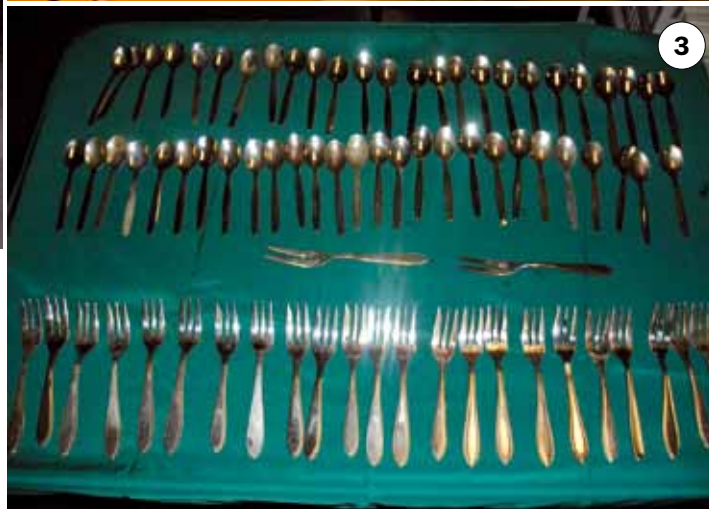

Via de rubriek Gezien kunt u opmerkelijke casuïstiek aan uw collega's tonen. U kunt uw bijdrage (beeld of geluid) met korte uitleg sturen naar www.redactie@medischcontact.nl. De redactie heeft het recht inzendingen te redigeren en in te korten.